Cross section of Ovary

قطاع عرضي في المبيض



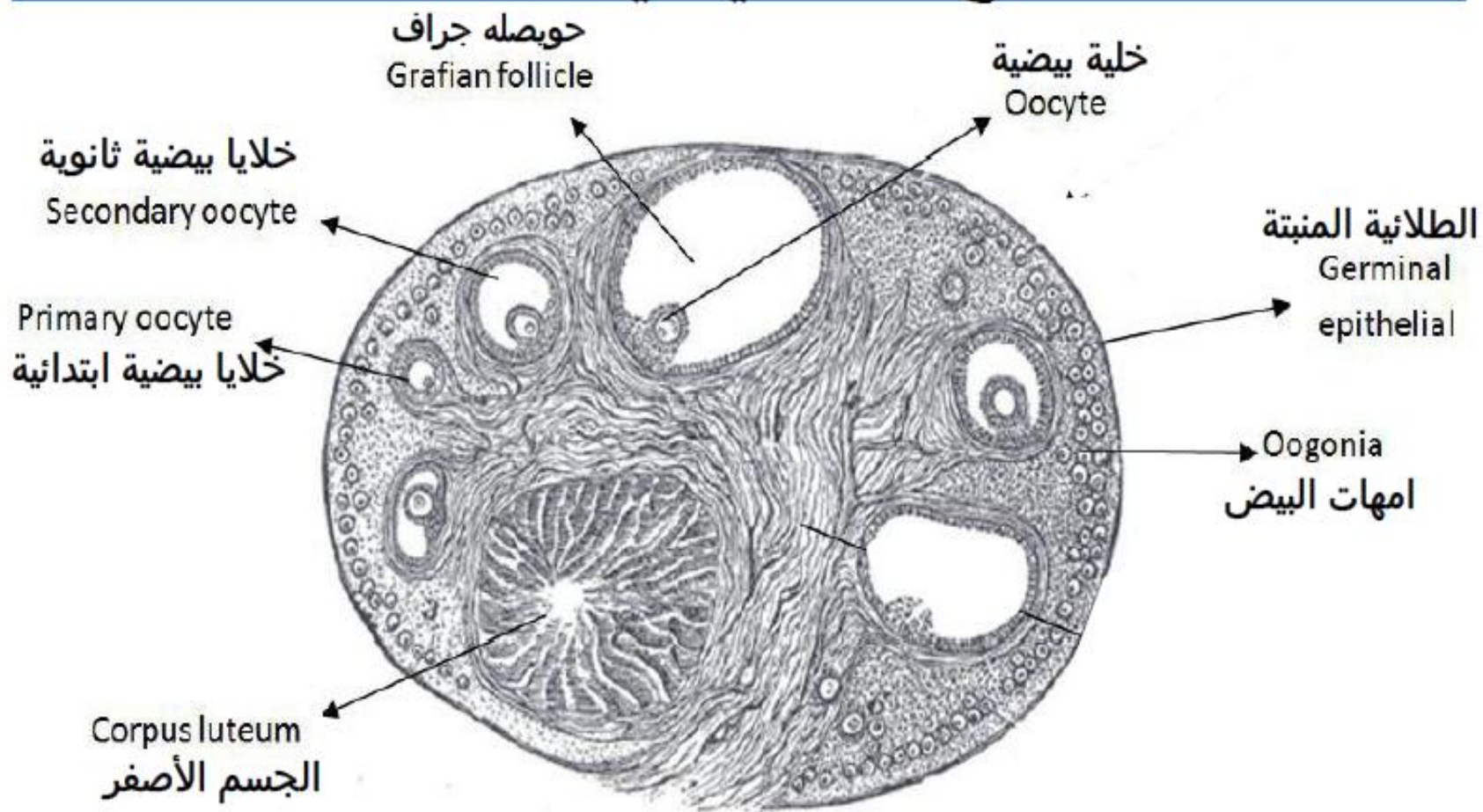

Cross section of Testis

قطاع عرضي في الخصيه

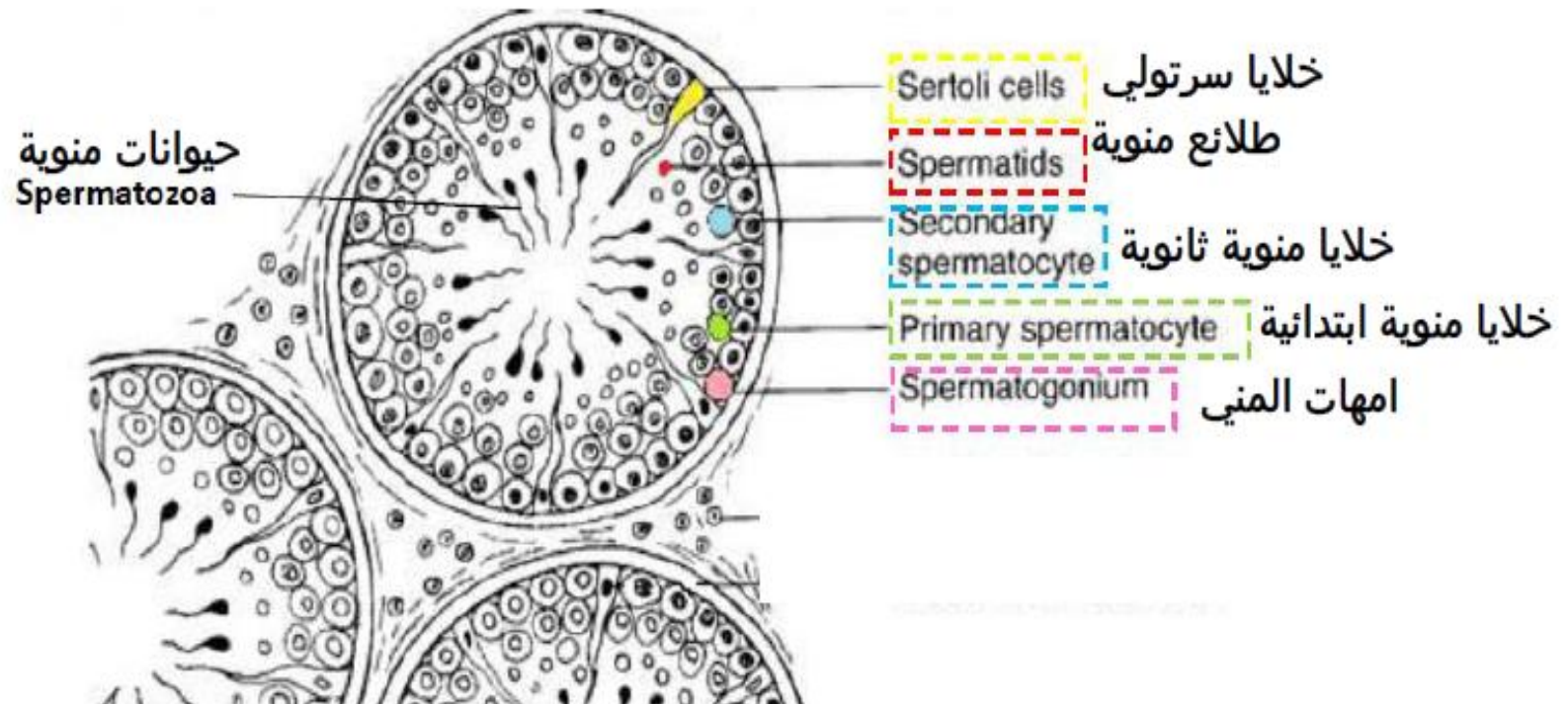

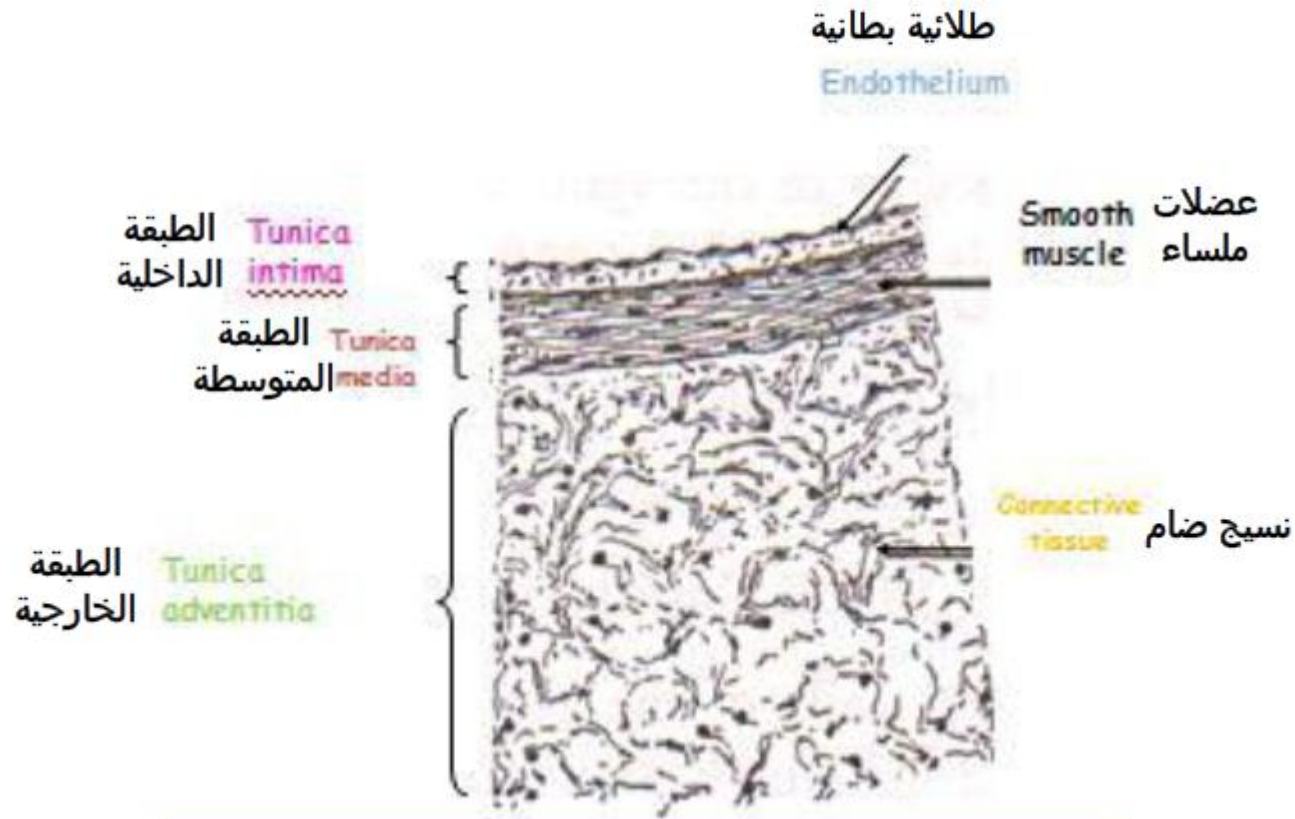

قطاع عرضي في الوريد
Cross section of the vein

Cross section of Artery

قطاع عرضي في الشريان

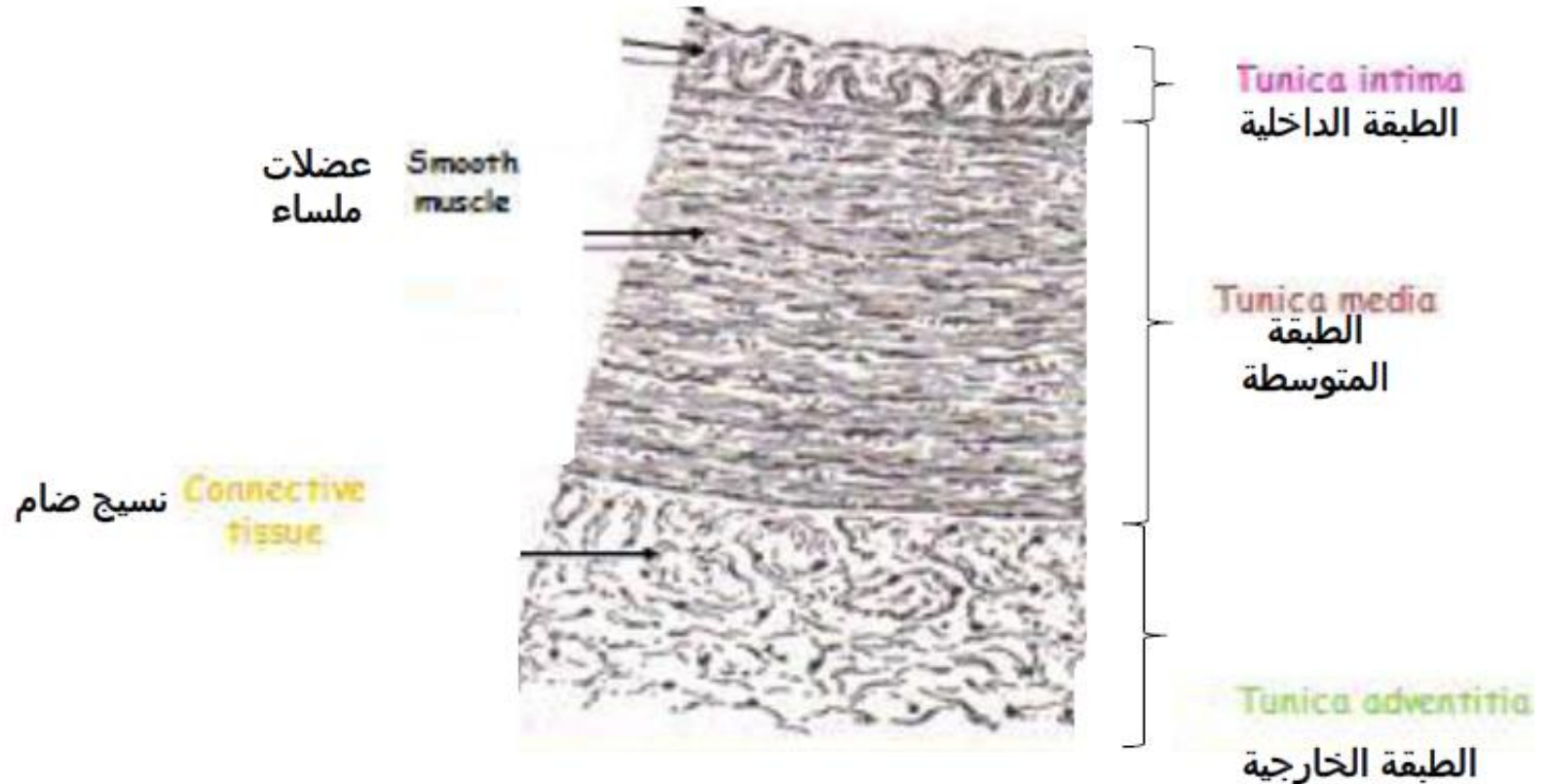

الجهاز البولي التناسلي في انثى الفأر



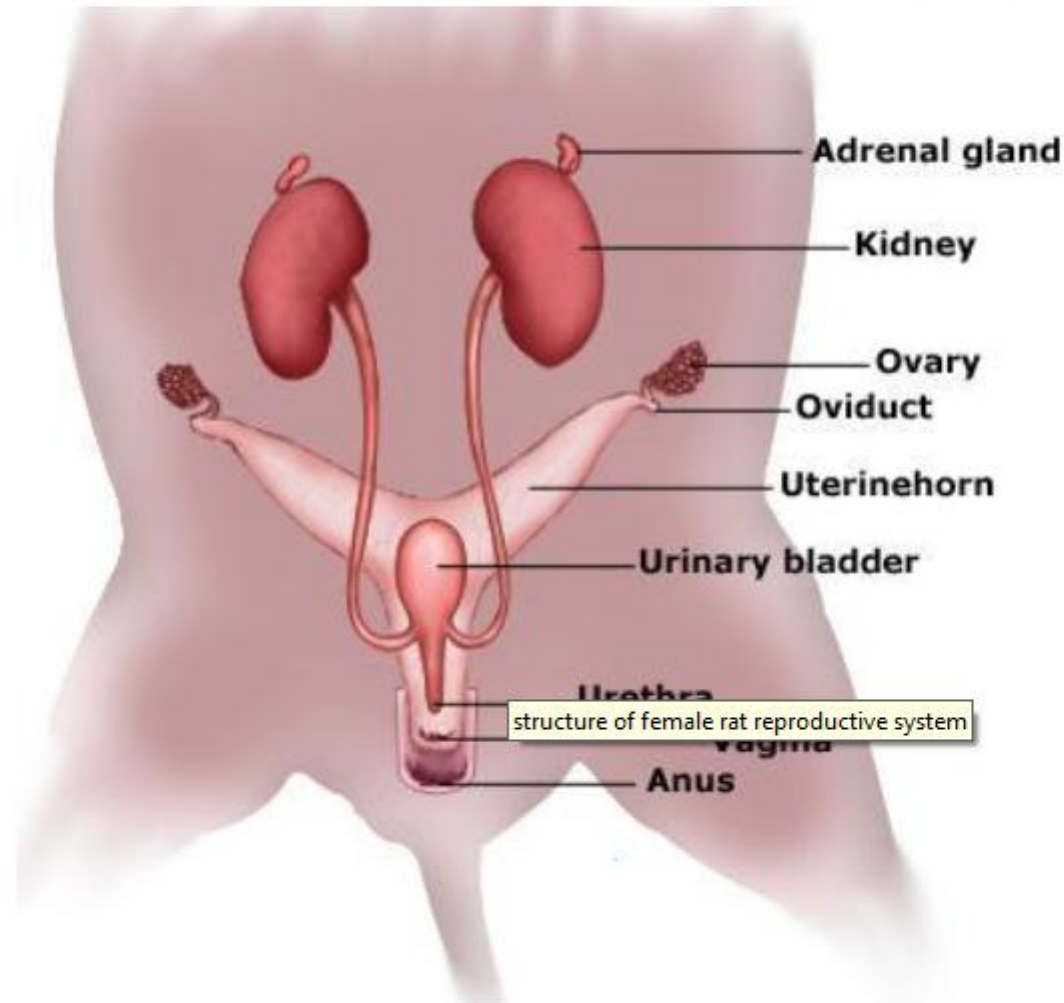

الجهاز البولي التناسلي في ذكر الفأر





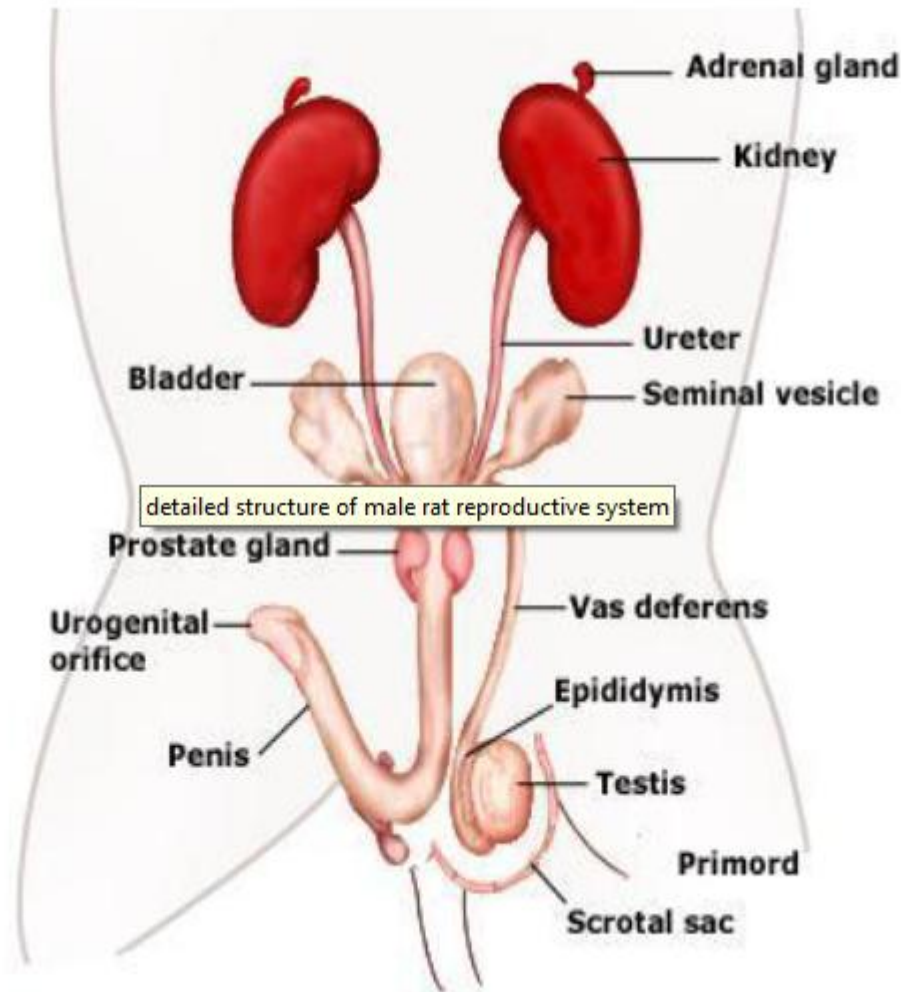

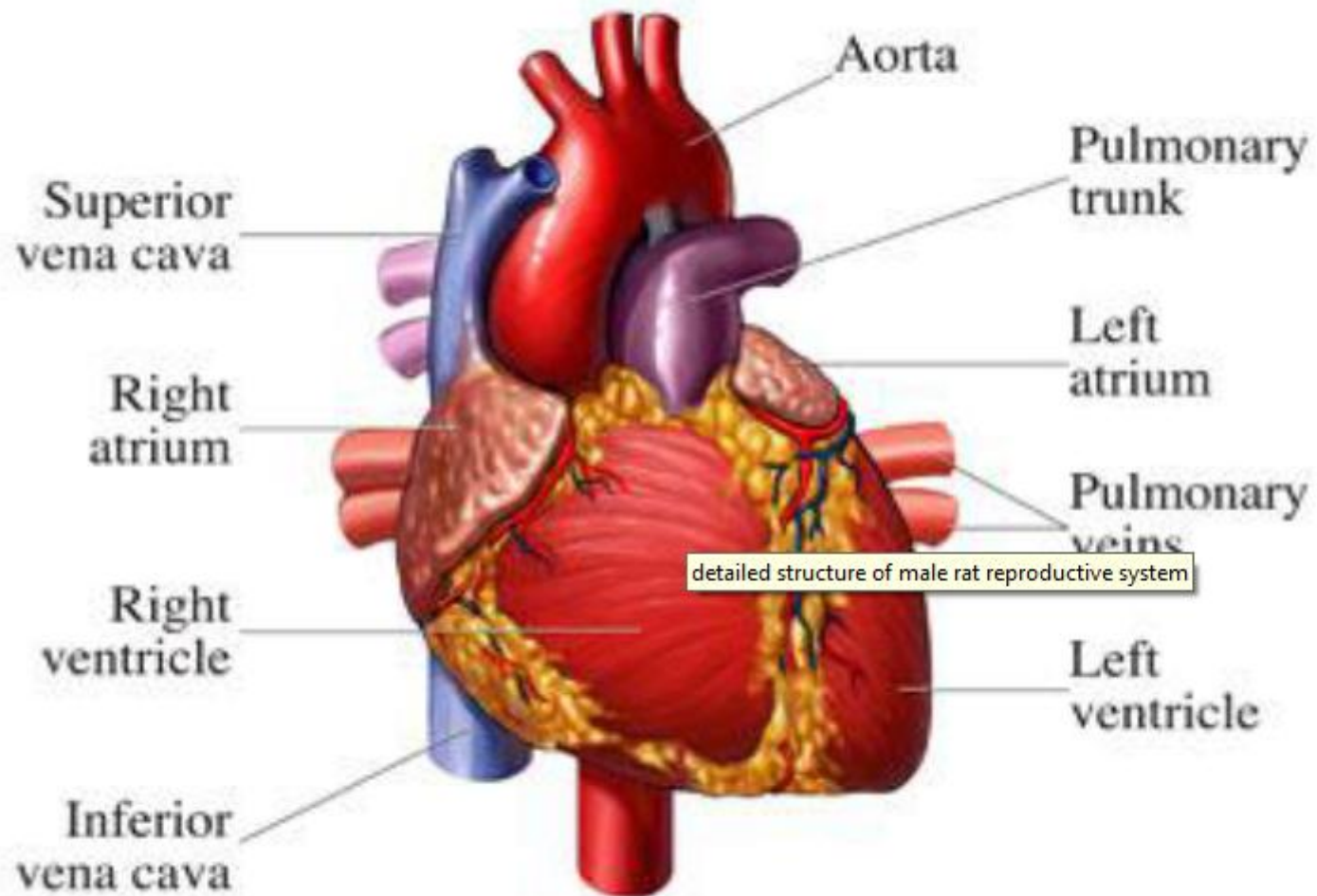

Aorta

Anterior Vena Cava

Semilunar Valve

Right Atrium

Right Ventricle

Posterior Vena Cava

<http://www.worldinvisible.com/images/apolog/body/heart02a.gif>

Pulmonary Artery

Pulmonary Vein

Left Atrium

Atrioventricular Valve

Septum

Left Ventricle





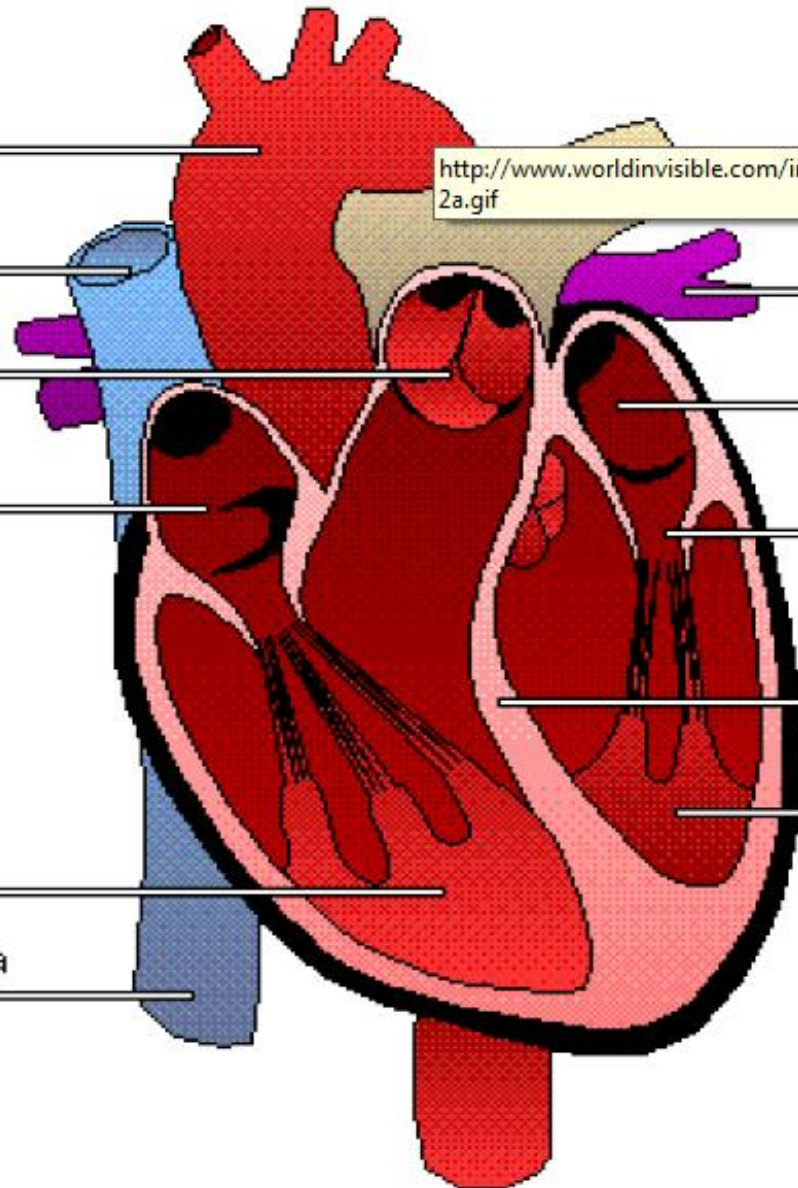

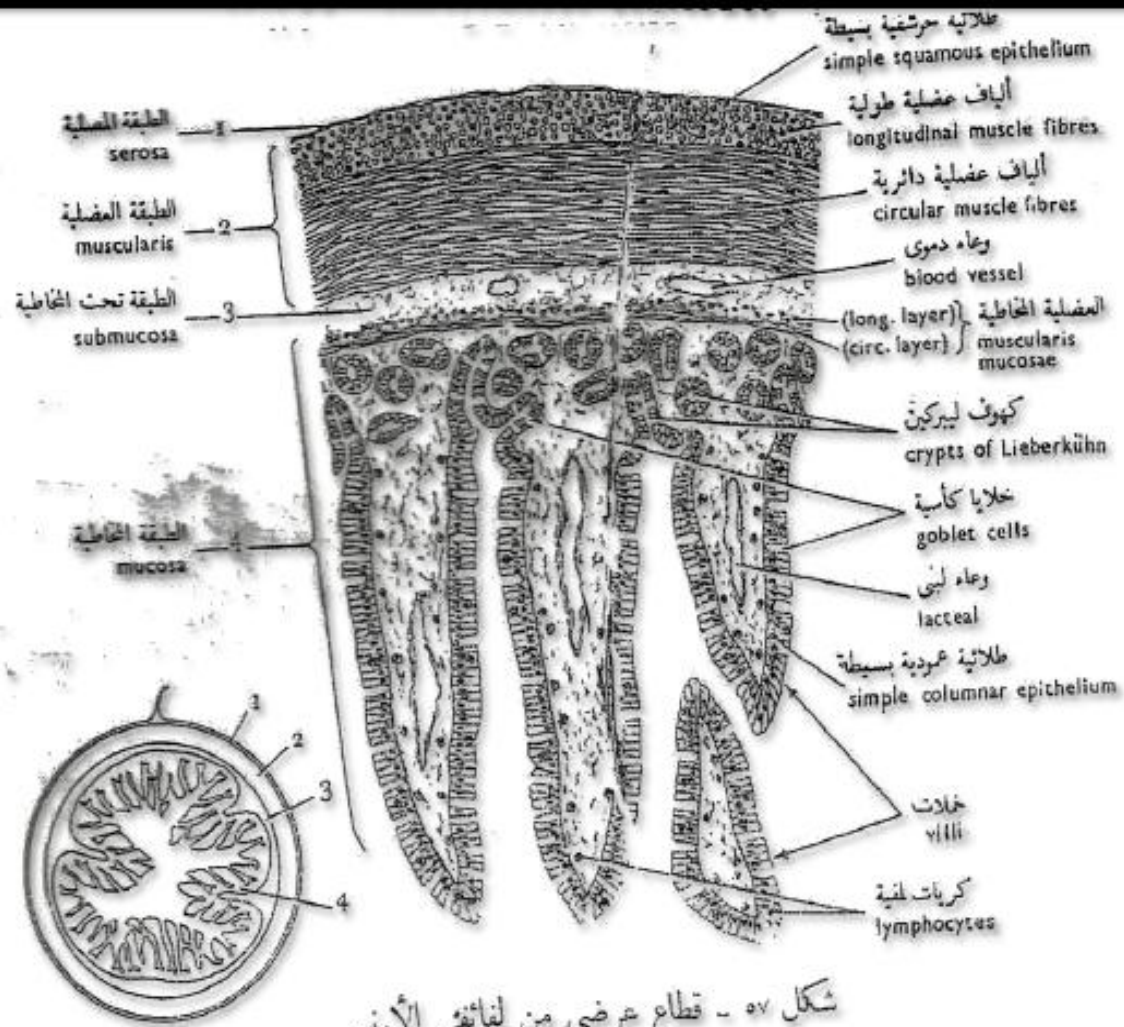

شكل ٥٧ - قطاع عرضي من ليثاني الأرب
 FIG. 57 - T. S. OF THE ILEUM OF THE RABBIT