الصور المطلوبة في سؤال الرسم



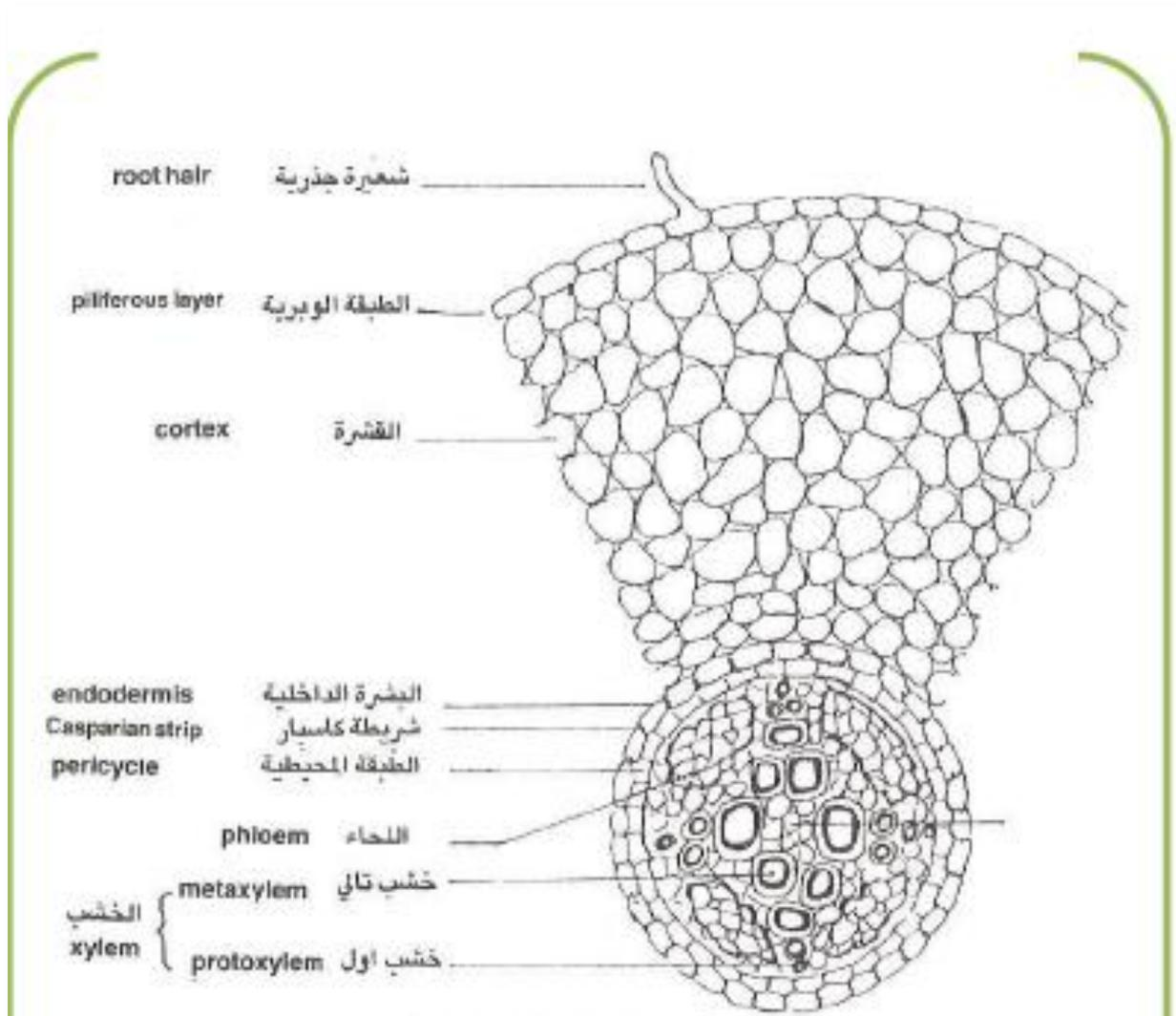

قطاع عرضي في جذر نبات فلقنتين
 Cross section of dicot root
 Or (transverse section of dicot root)



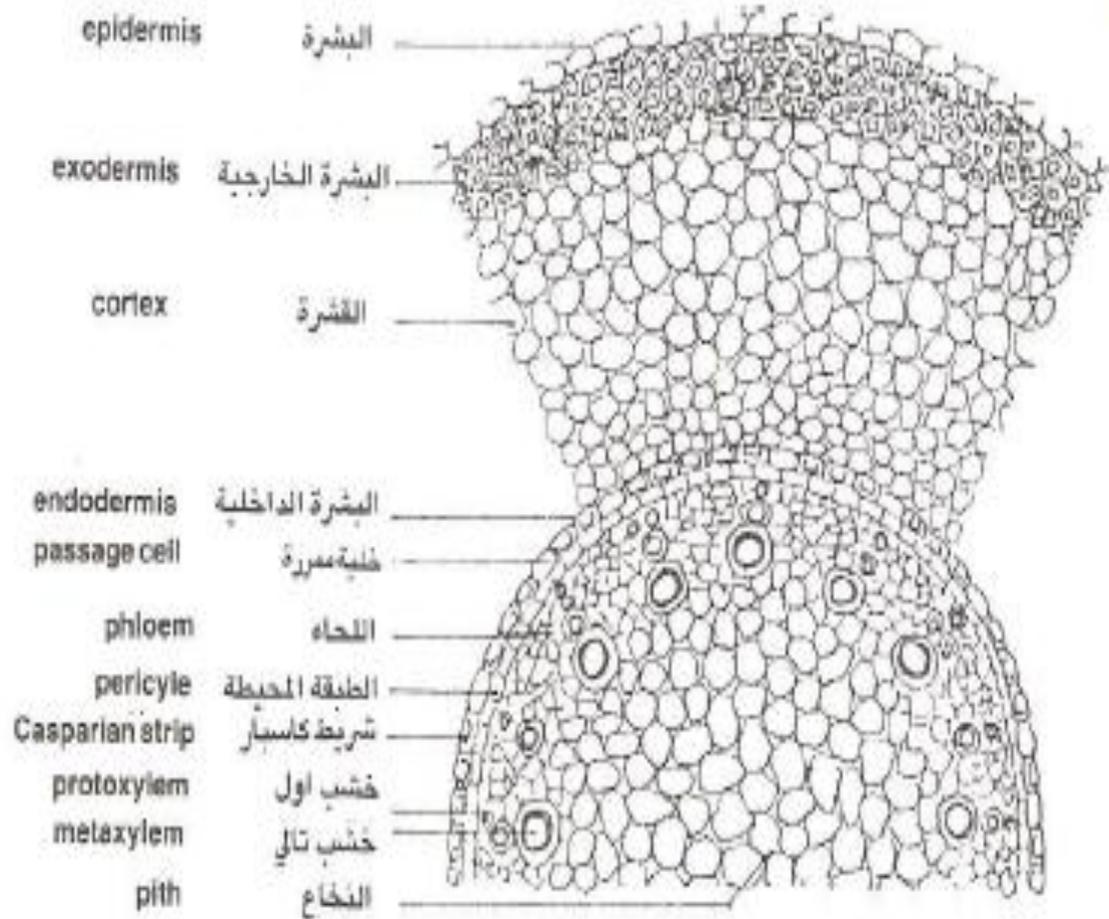

قطاع عرضي في جذر نبات فلقة واحدة
Cross section of monocot root
Or (transverse section of monocot root)



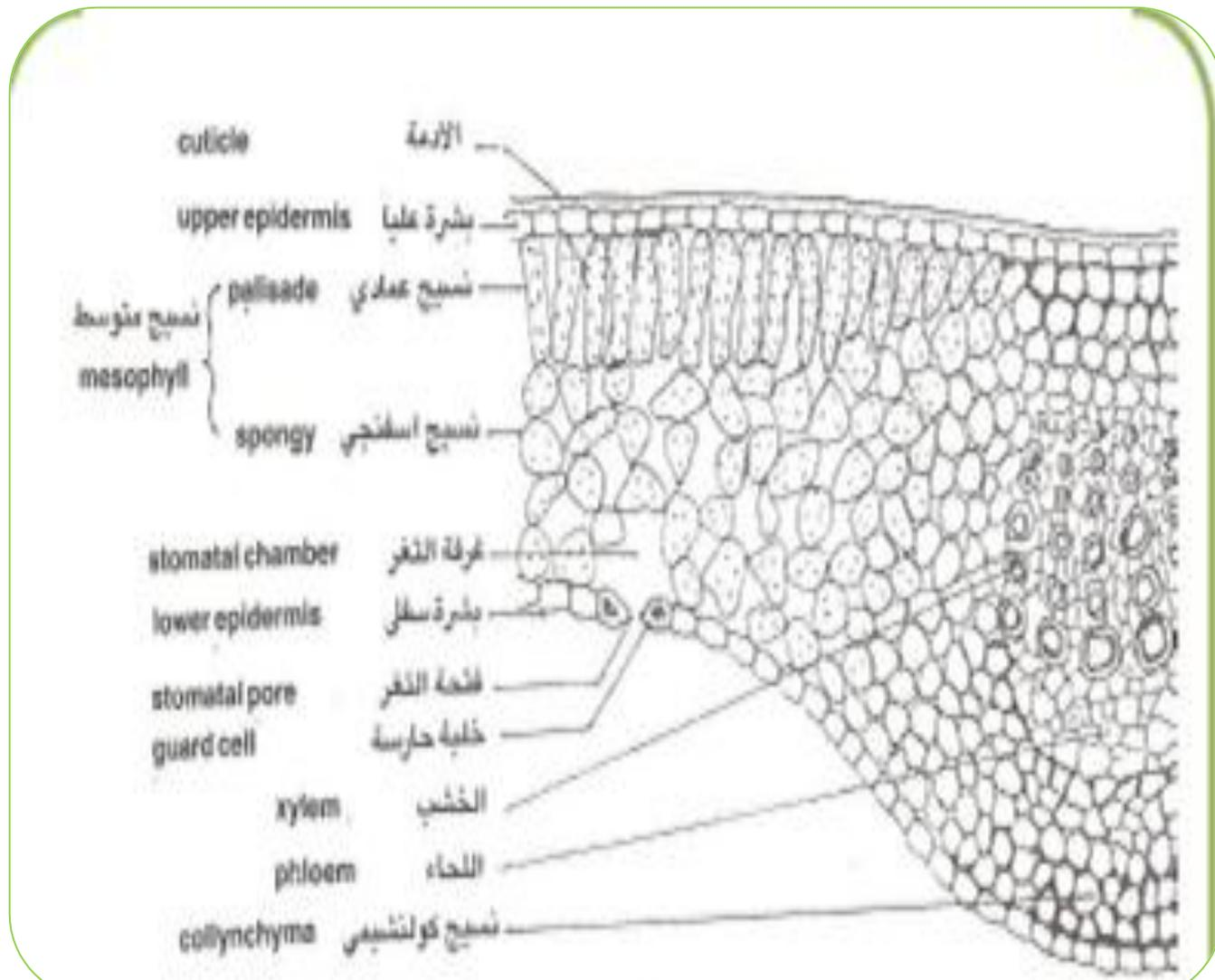

قطاع عرضي في ورقة نبات ذوات الفلقتين
 Cross section of dicot leaf
 Or (transverse section of dicot leaf)



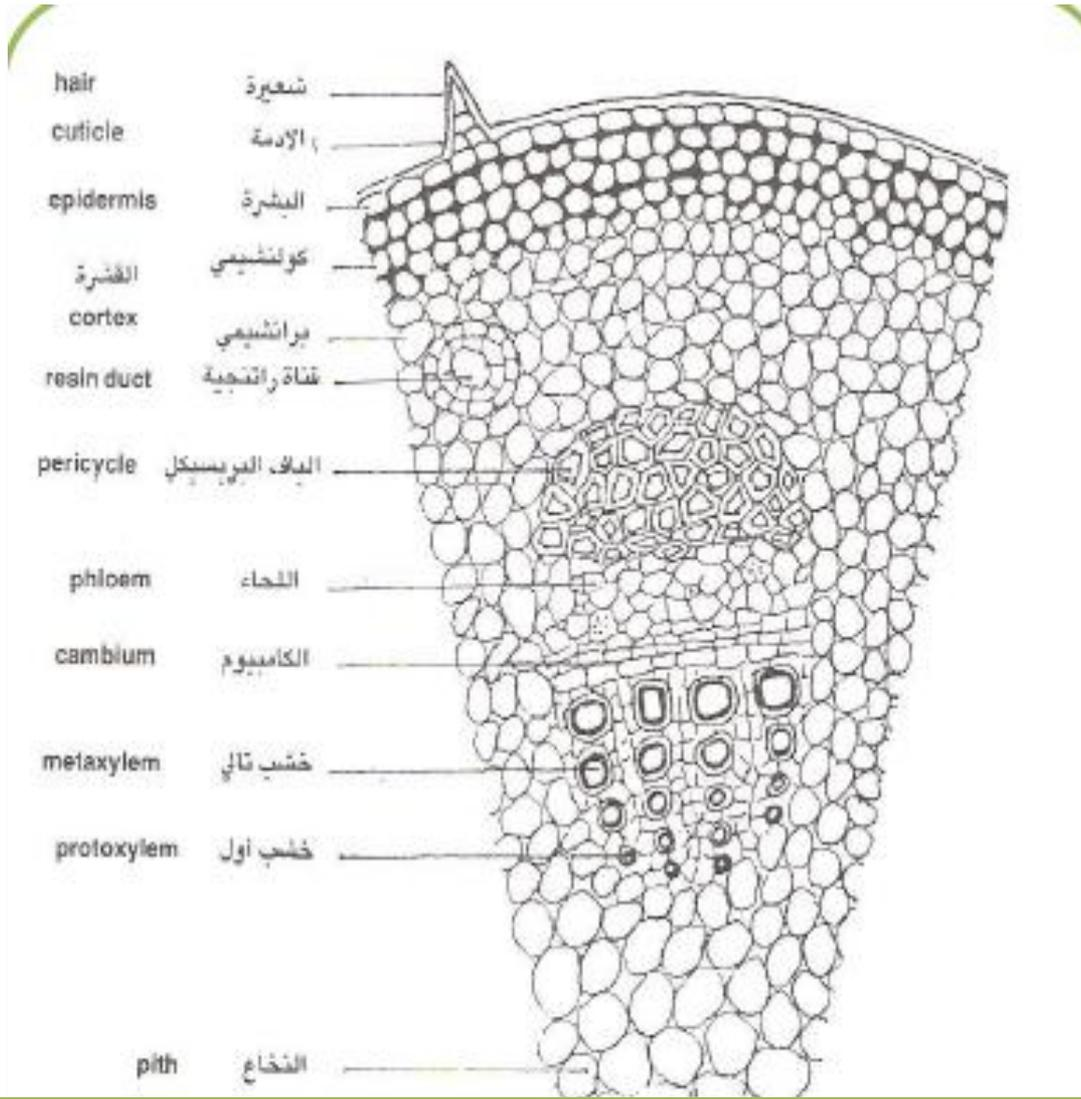

قطاع عرضي في ورقة نبات ذوات الفلقتين
 Cross section of dicot stem
 Or (transverse section of dicot stem)

الاسماء النموذجيه للشرائح

- مسحة من الخلية العصبية (smear of nerve cell.)
- سحبة من دم الضفدع (Smear of Frog Blood).
- سحبة من دم الانسان (Smear of Frog human).
- قطاع طولي في المنطقه النامية لجذر نبات البصل
(vertical section of growing tip zone on onion root)
- النسيج الطلائي الحرشفي البسيط Simple Squamous
Epithelial Tissue
- النسيج الطلائي الحرشفي الطبقي Stratified
Squamous Epithelial Tissue

• النسيج الظلاني المكعب البسيط Simple Cuboidal
Epithelial Tissue

• النسيج الظلاني العمادي البسيط Simple
Columnar Epithelial tissue

• النسيج الظلاني العمادي الطبقي الكاذب المهدب
Pseudostratified Ciliated Columnar
Epithelial Tissue

• د- الأنسجة الظلانية الإنتقالية Transitional
Epithelial Tissues

- **Mucous Connective Tissue** النسيج الضام المخاطي
- **Areolar Fibrous Connective Tissue** نسيج ضام ليفي فجوي
- **White Fibrous Connective Tissue** نسيج ضام ليفي أبيض
- **Adipose Connective Tissue** نسيج ضام دهني
- **Hyaline Cartilage** نسيج ضام غضروفي زجاجي (**Connective Tissue**
- **cross section of** قطاع عرضي في العظم الكثيف (**Dense Bone** (
- **vertical section of** قطاع طولي في العظم الكثيف (**Dense Bone** (

- قطاع طولي في العضلات المخططه (vertical section)
(of Striated Muscles
- قطاع طولي في العضلات الملساء (vertical section of)
(Smooth Muscles
- قطاع طولي في العضلات القليه (vertical section of)
(Cardiac Muscles